Vue frontale ventrale



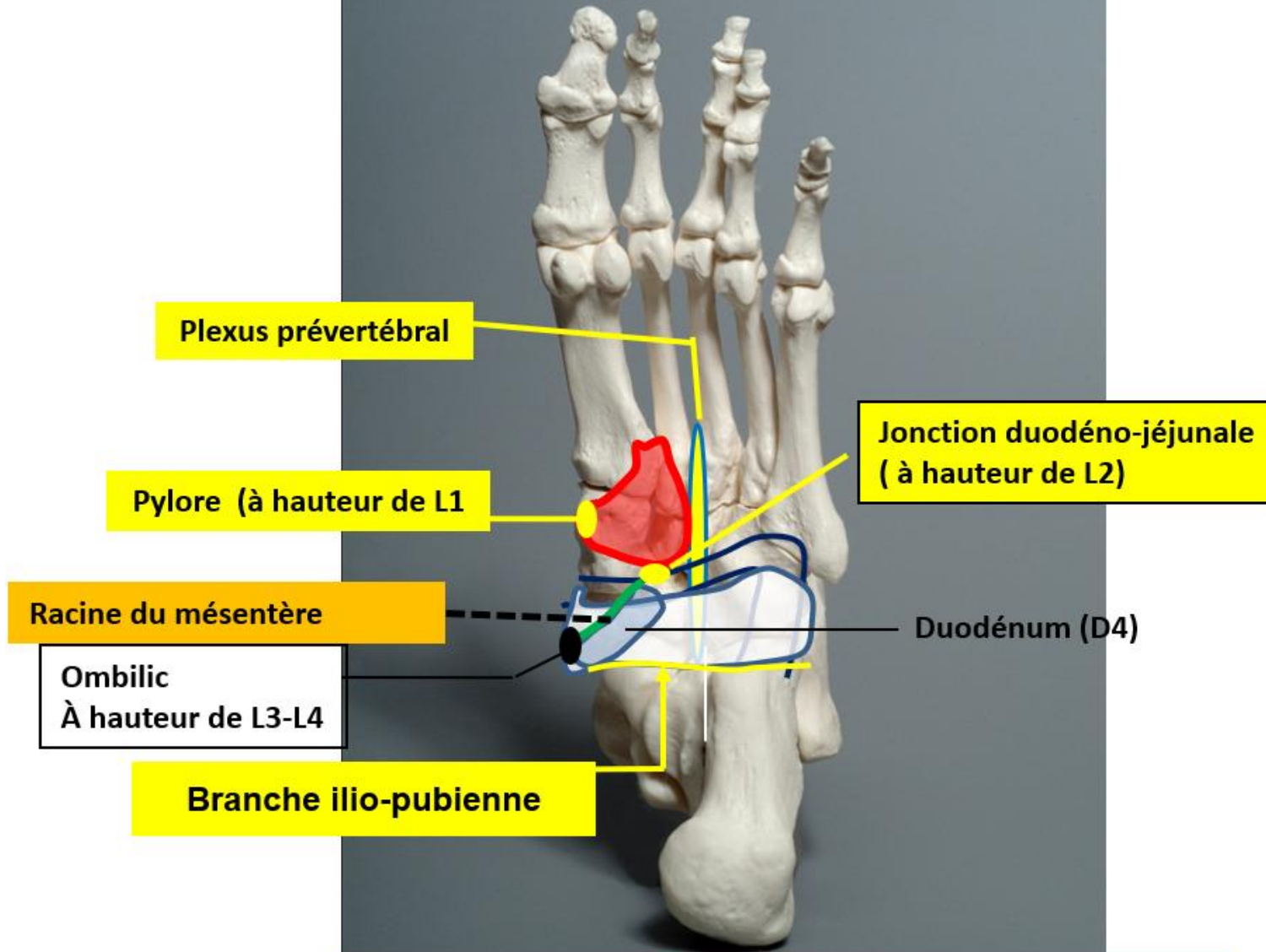

**Racine du mésentère
(entre la jonction duodéno-jéjunale et l'ombilic)**

Racine du mésentère

(entre la jonction duodéno-jéjunale et l'ombilic)



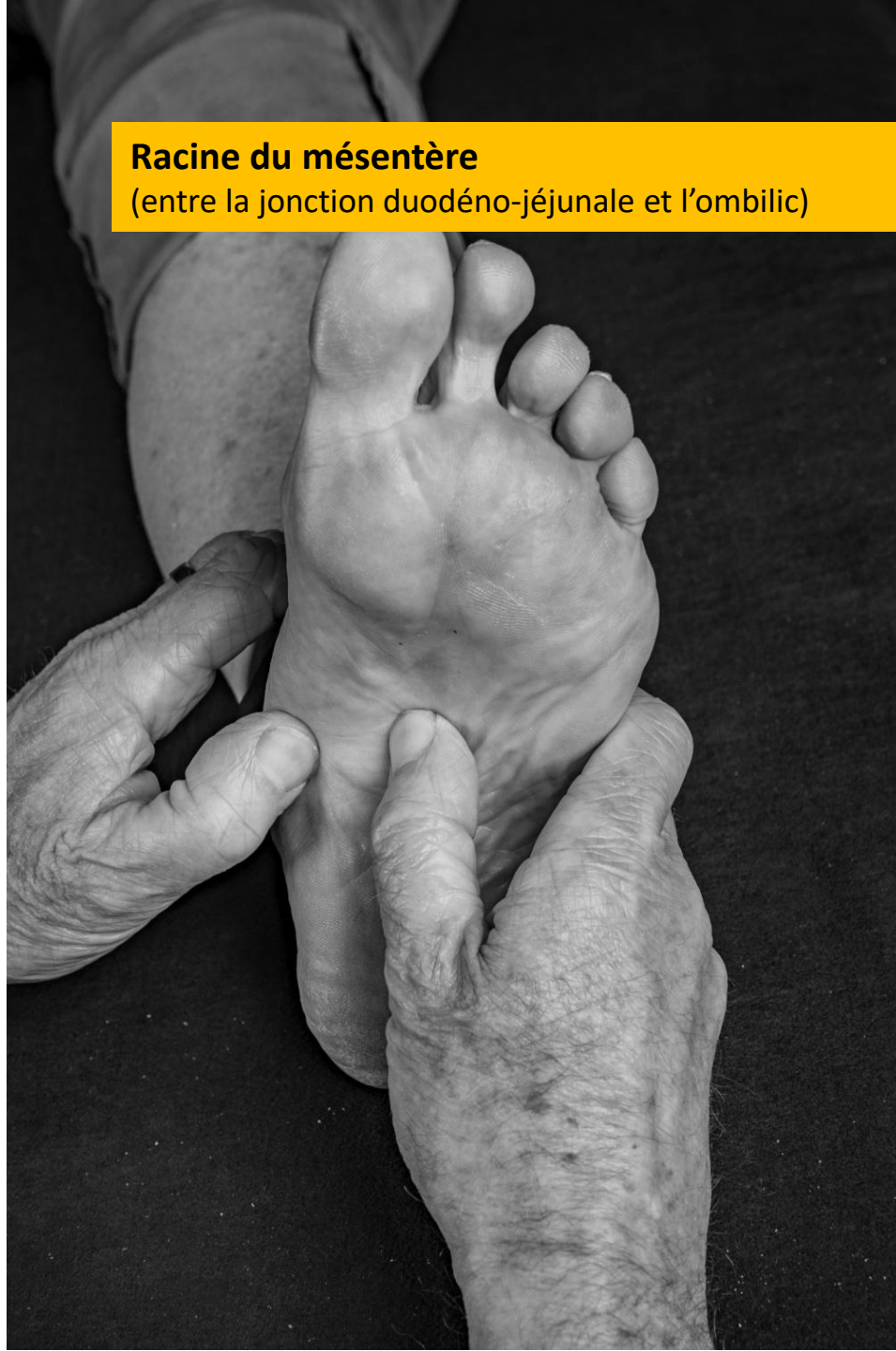

Vue frontale ventrale

Plexus prévertébral

Racine du mésentère

Ombilic
À hauteur de L3-L4

Valvule iléo-
caecale

Branche ilio pubienne

Racine du mésentère

(entre l'ombilic et la valvule iléo-caecale)





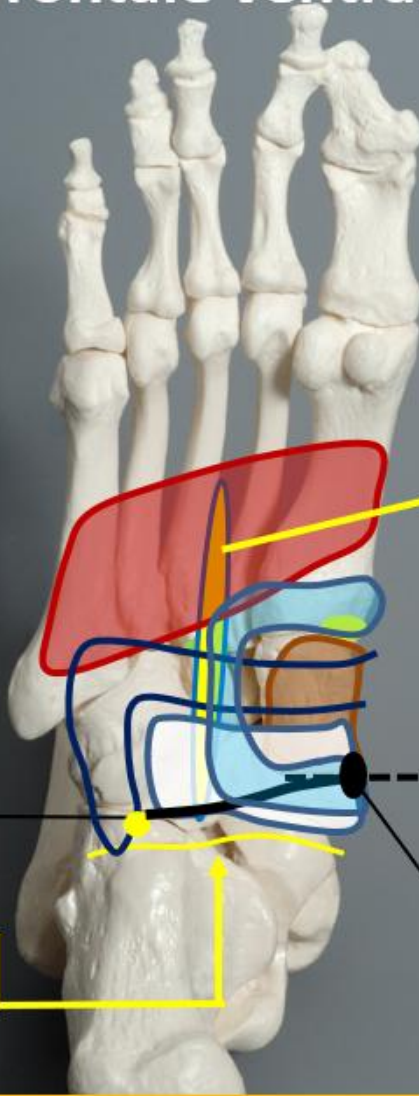

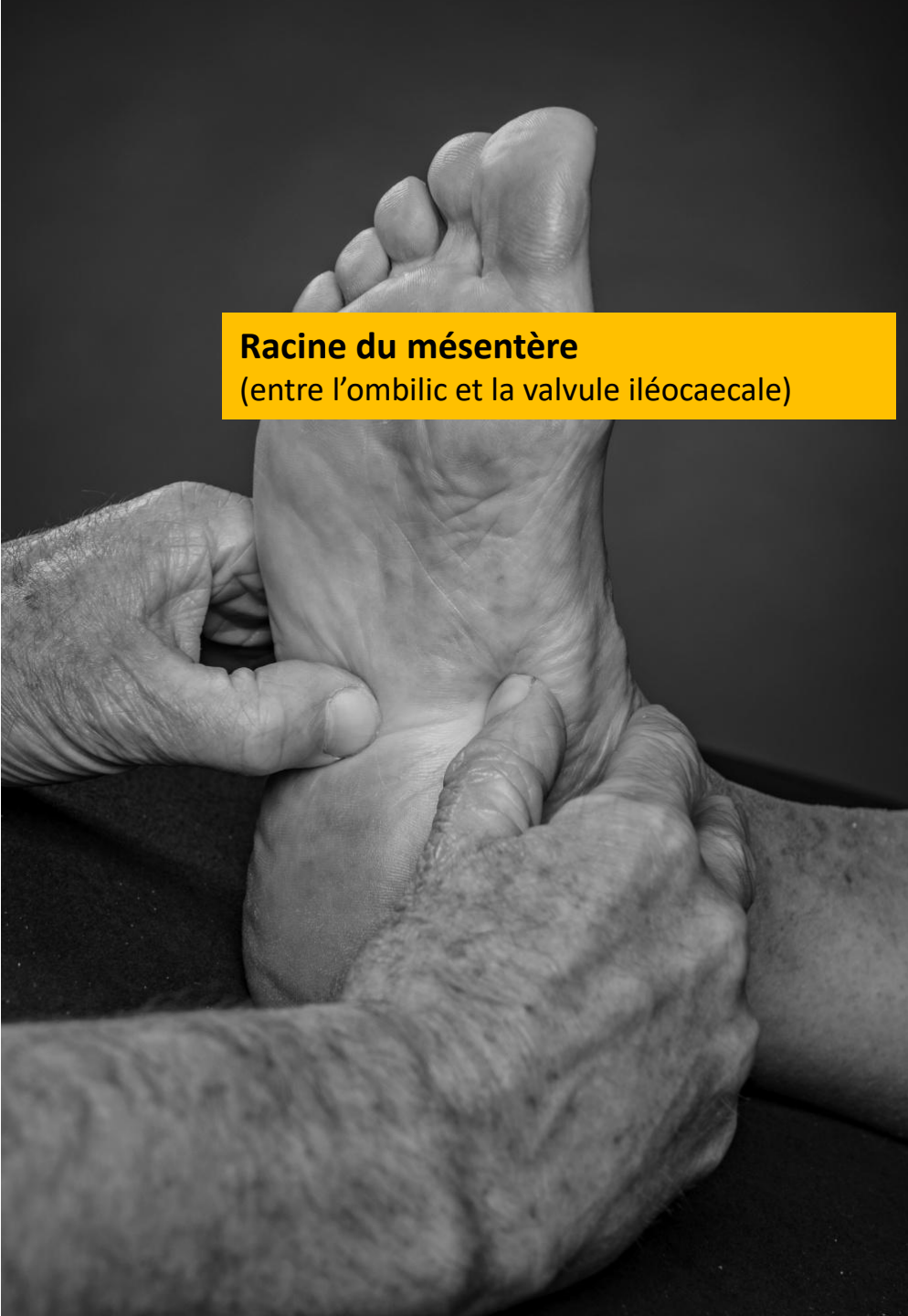

Racine du mésentère
(entre l'ombilic et la valvule iléocaecale)

Vue frontale ventrale



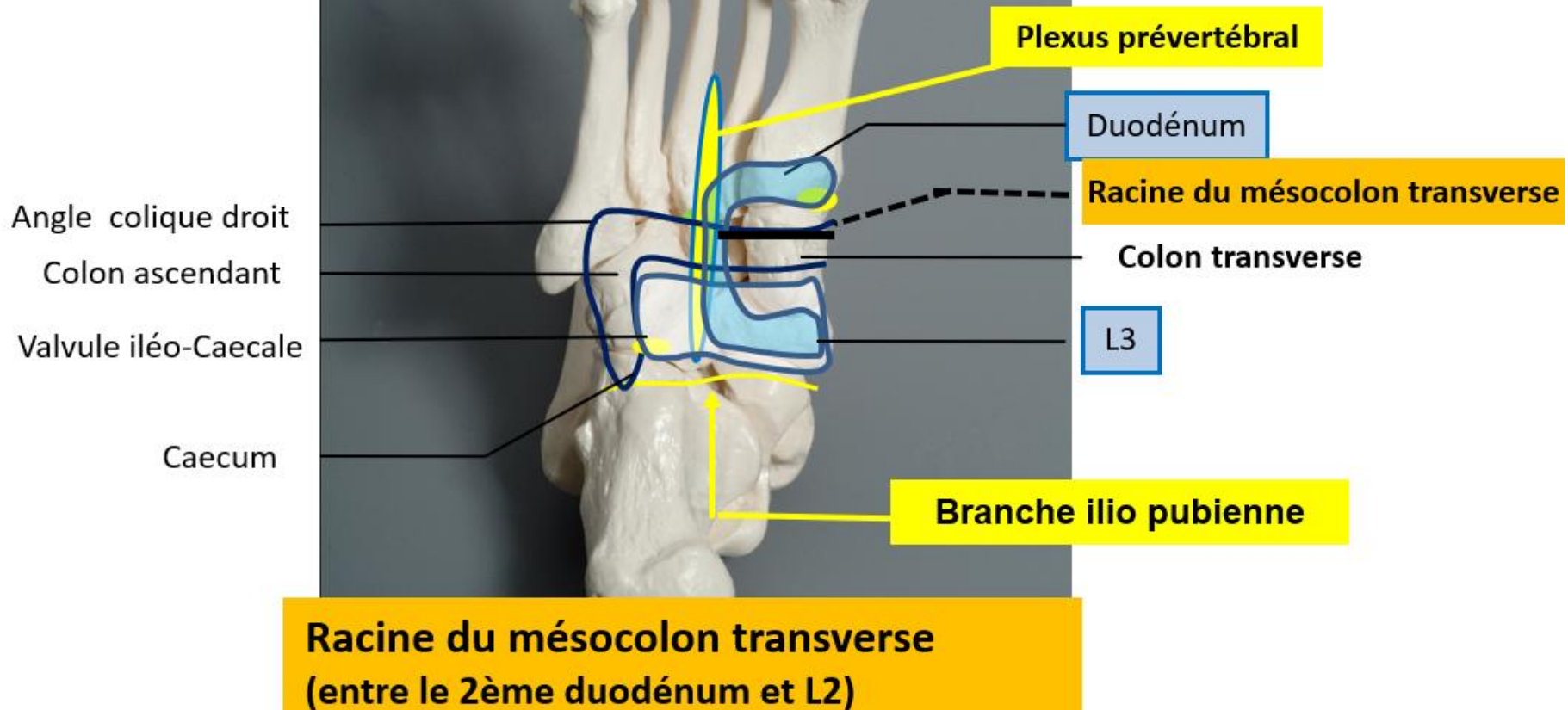

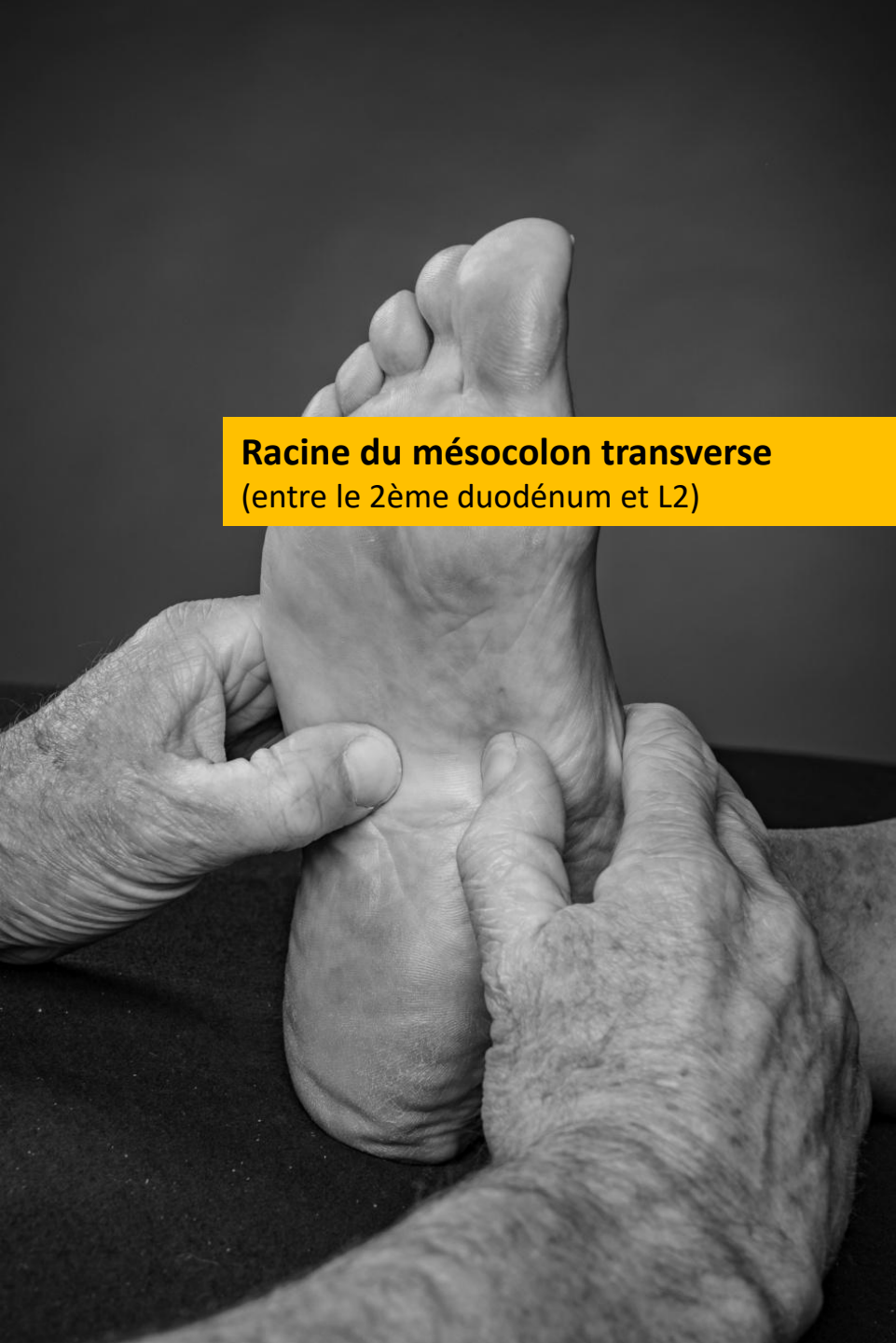

A black and white photograph of a human foot, viewed from the bottom. Two hands are gently holding the foot from the sides. A yellow rectangular box is superimposed over the center of the foot, containing text in French. The background is dark.

Racine du mésocolon transverse
(entre le 2ème duodénum et L2)

Vue frontale ventrale

Chaine plexique prévertébrale

Racine du mésocolon transverse

L2
Colon transverse

L3

Branche ilio pubienne

Angle colique
gauche

Colon
descendant

Racine du mésocolon transverse
(entre L2 et le corps du pancréas)



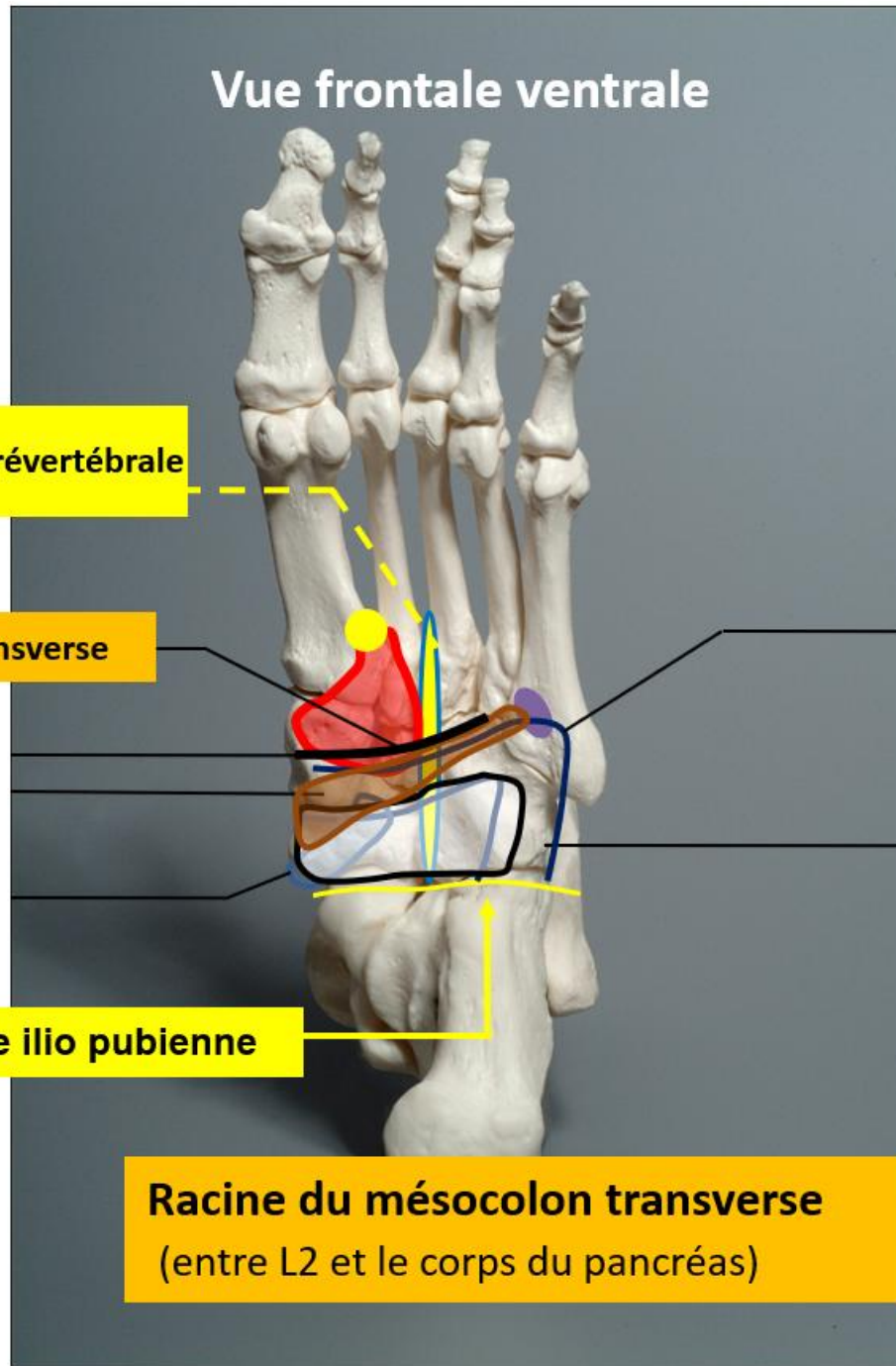

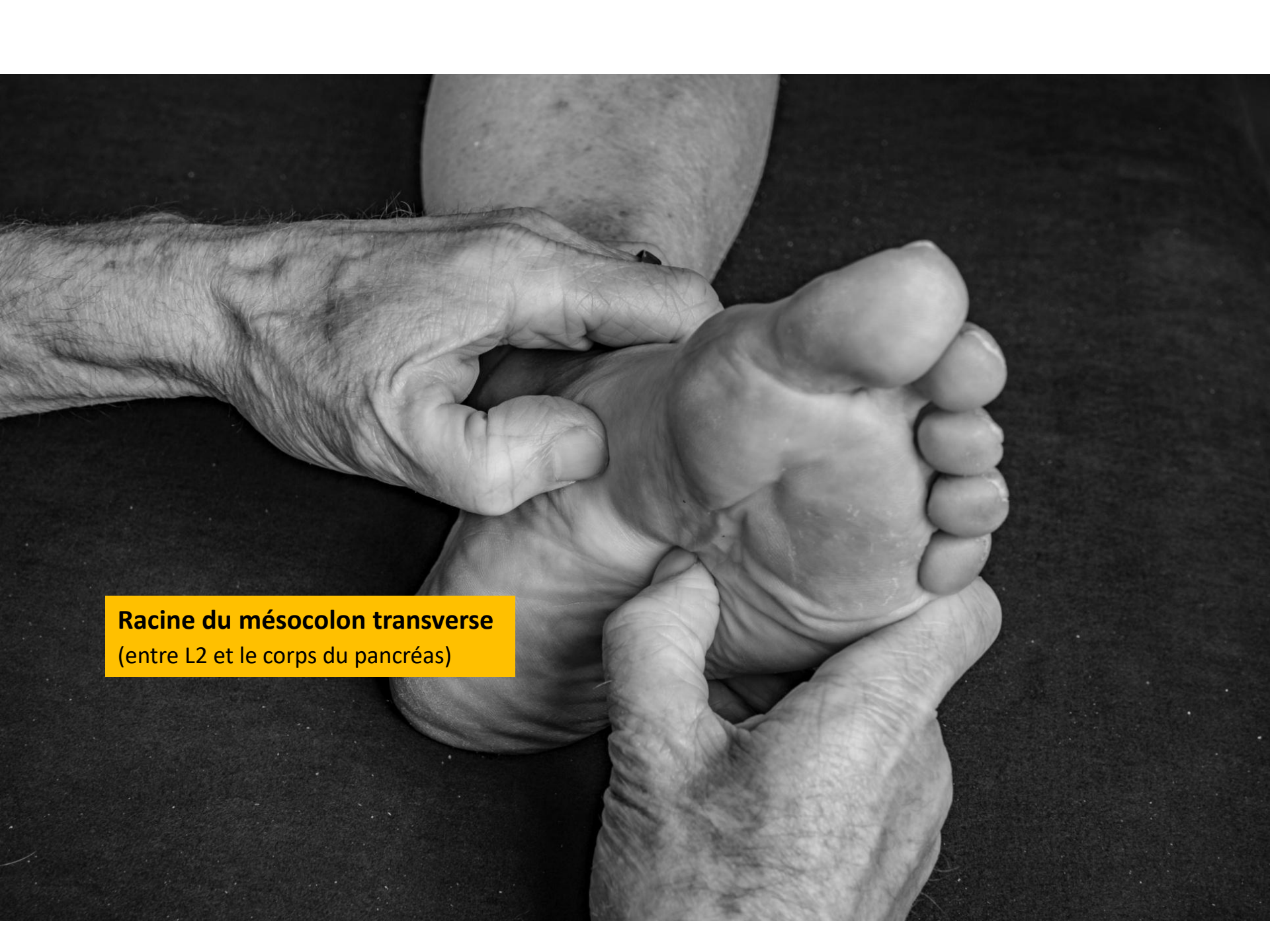

A black and white photograph showing a person's foot from the bottom. Two hands are palpating the sole of the foot, specifically the area between the heel and the ball of the foot. The skin on the foot and hands appears wrinkled, suggesting an older individual. The background is dark.

Racine du mésocolon transverse
(entre L2 et le corps du pancréas)

Pied gauche : vue sagittale médiale de la colonne vertébrale

Racine du mésosigmoïde

(entre la sacro-iliaque gauche et la 3ème vertèbre sacrée, pied gauche)

Racine du mésosigmoïde

Pubis

sacro-iliaque

S3

L5

L1

T12

Anus

Rectum

Соссух



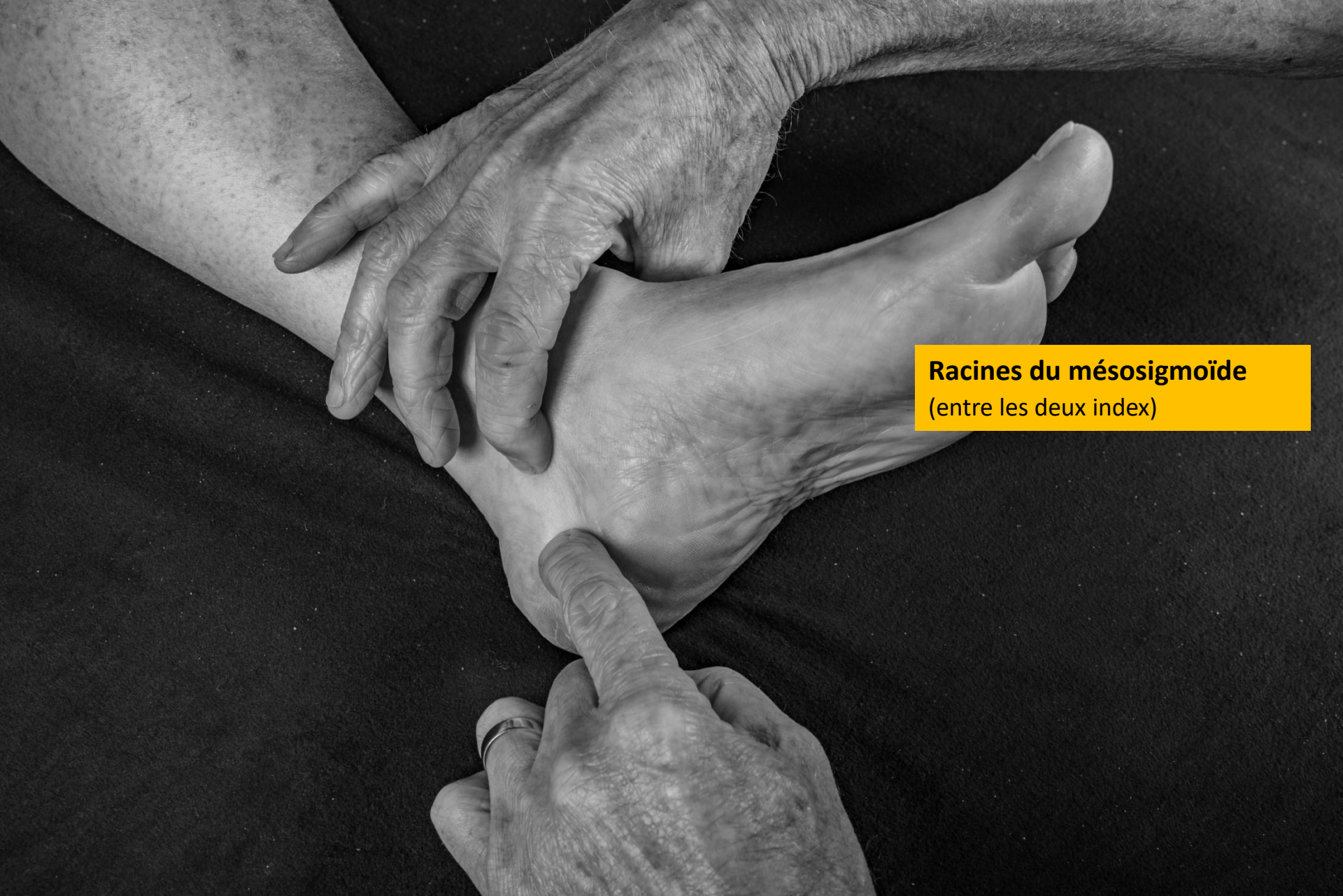

Racines du mésosigmoïde
(entre les deux index)